

# МОЛАНА в лечении язтрогенного повреждения 1 ПФС стопы

Ярославль, 2012

# Пациентка 34 лет несколько раз оперирована в Санкт-Петербурге по поводу Hallux valgus слева



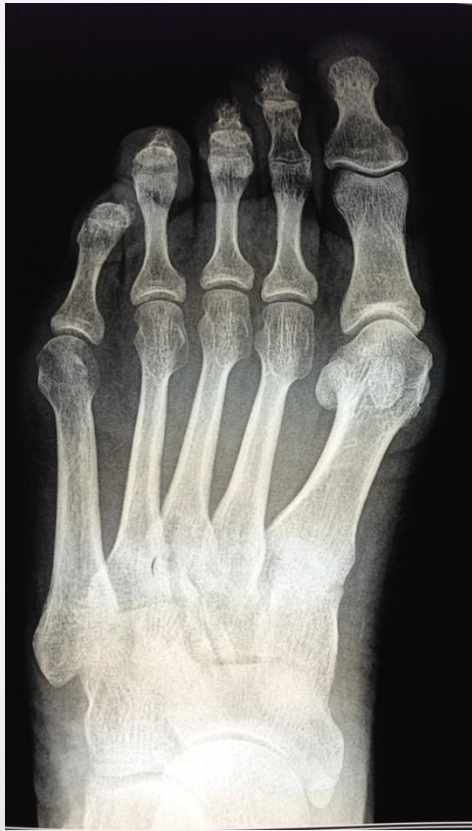

До операции



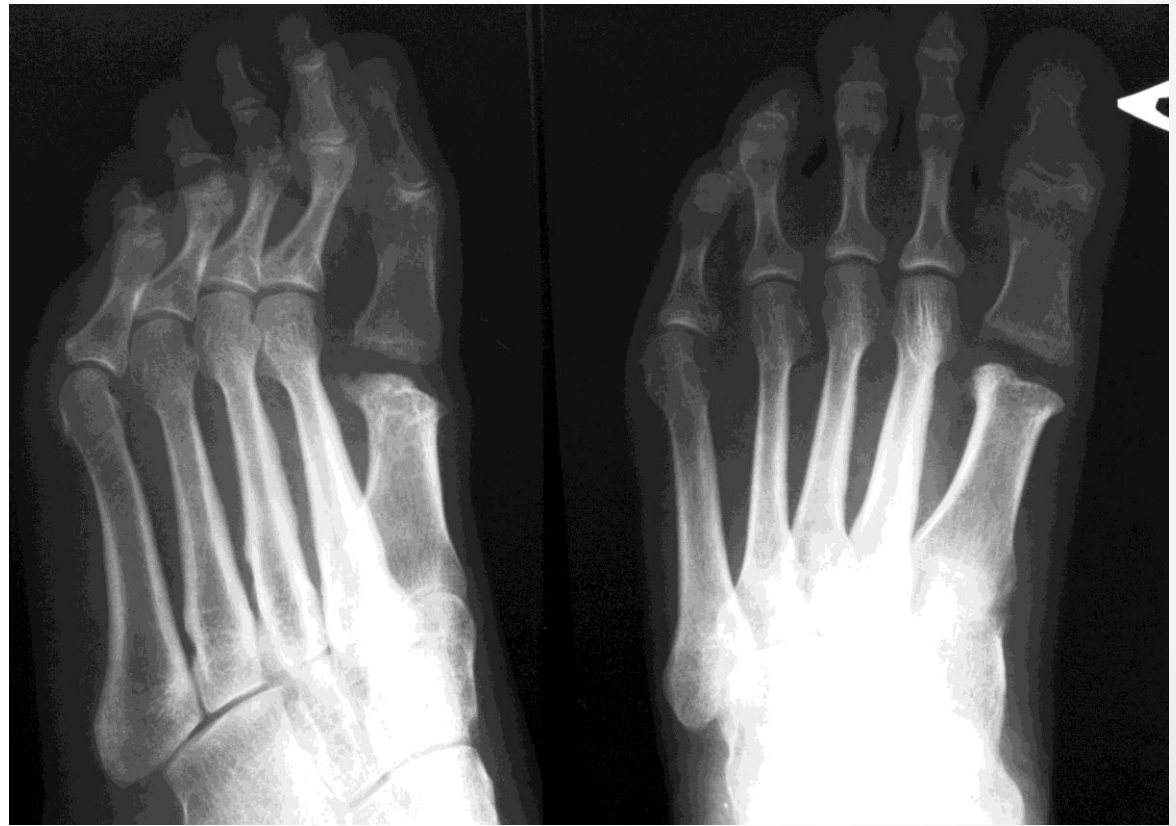

После серии операций

# Пациентка 34 лет несколько раз оперирована в Санкт-Петербурге по поводу Hallux valgus слева

- **Нет головки 1 плюсневой кости** (асептический некроз?, резекция?)
- **Нет основания основной фаланги 1 пальца** (???)
- **Повреждены разгибатели 1 пальца** (???)  
и, как следствие:
- **Макронестабильность 1 ПФС**
- **Болевой синдром**
- **Отсутствие активных движений в 1 пальце стопы**

# Выполнено эндопротезирование 1 ПФС стопы протезом MOLANA, пластика длинного разгибателя 1 пальца



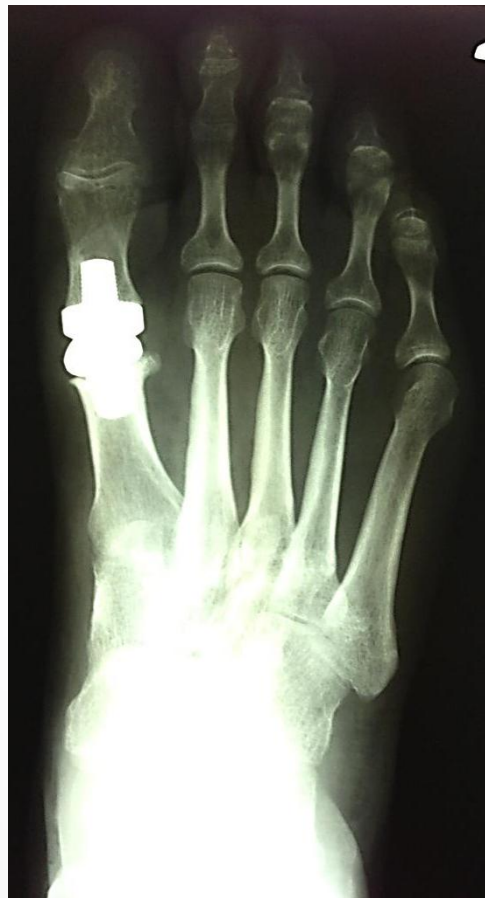

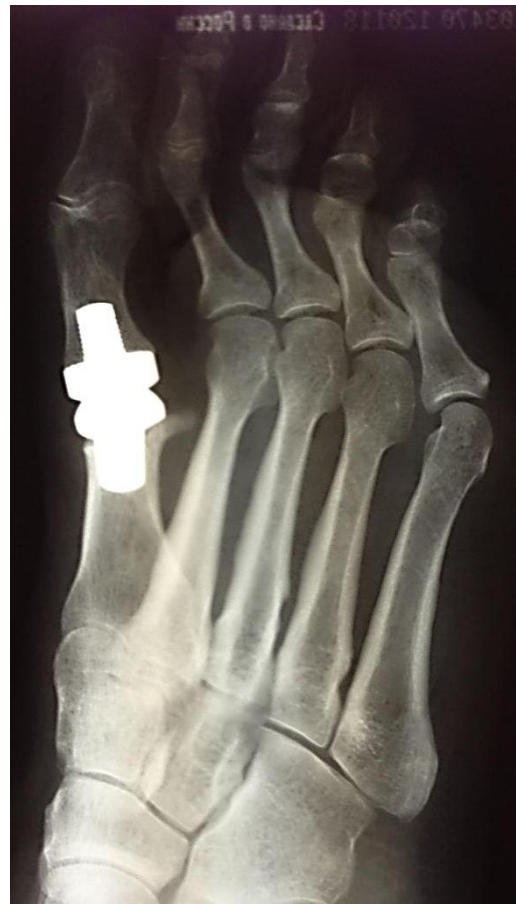

**6 мес после протезирования: компоненты стабильны**

# Выполнено эндопротезирование 1 ПФС стопы протезом MOLANA, пластика длинного разгибателя 1 пальца



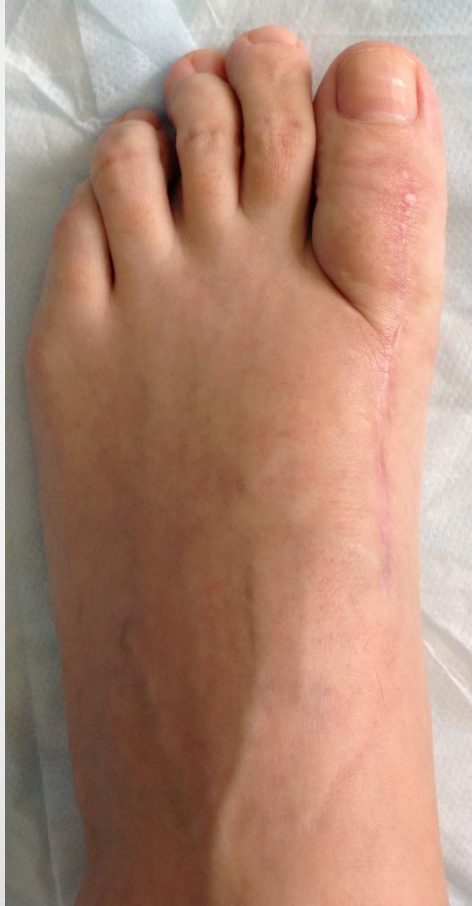

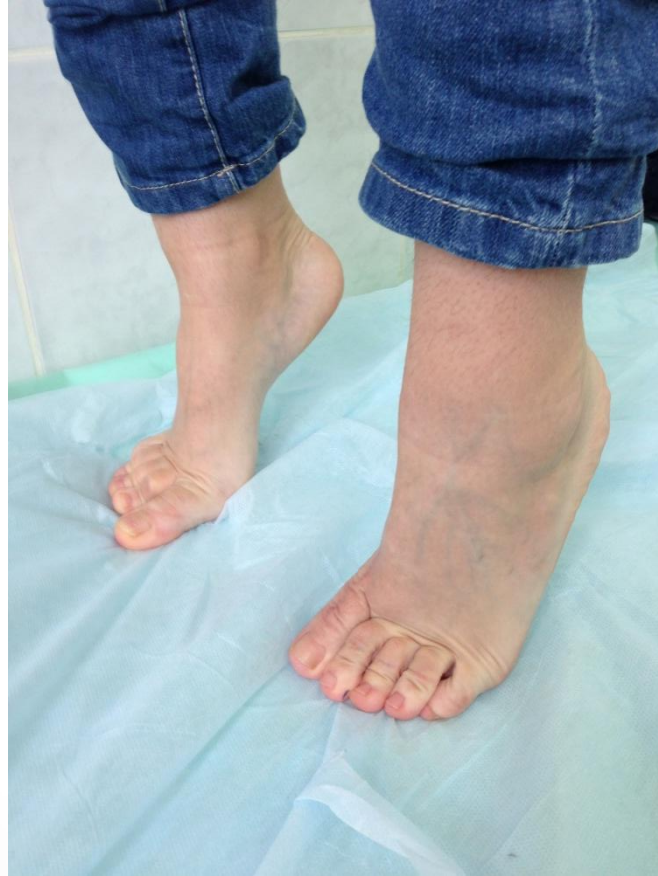

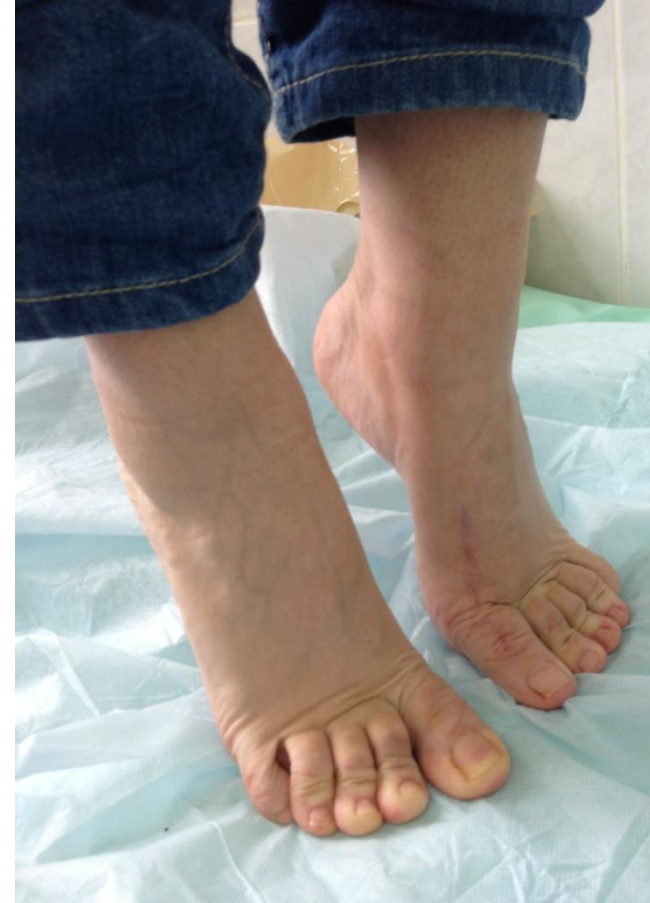

• **6 мес после протезирования: болей нет, сустав стабилен** •